

A



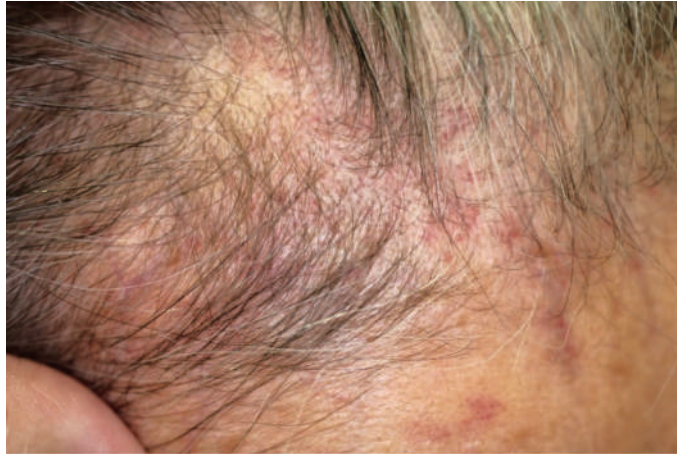

B



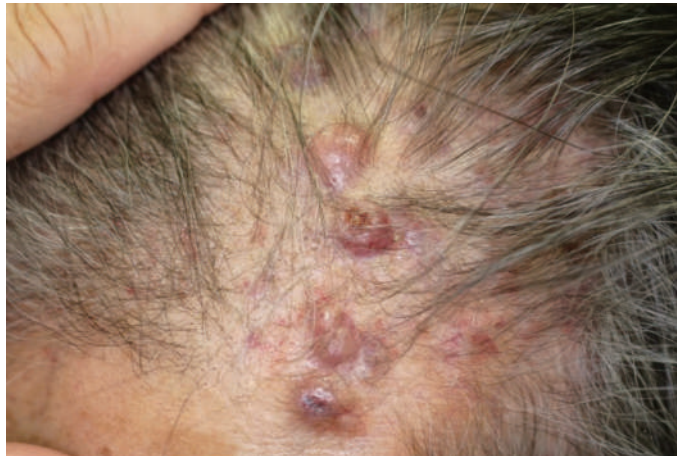

図1 初診時臨床像

A：右前頭部～額。毛細血管拡張を伴う不整形の紅斑を認めた。

B：左前頭部～側頭部。1cm大までの紫紅色～淡紅色の結節が散在していた。

症例

90歳代前半の女性。1年前、頭部に自覚症状のない皮疹が出現した。近医皮膚科で外用剤を処方されるも改善しないため、当科を受診した。外傷の既往はない。

現症

右前頭部から額にかけて毛細血管拡張を伴う不整形の浸潤のない紅斑が散在しており(図1A)、右側頭部から後頭部にも淡い紅斑を認めた。左前頭部から側頭部にかけて1cm大までの紫紅色～淡紅色、表面平滑で弾性硬の結節が散在しており、結節の一部には中央に潰瘍を伴うものや痂皮が付着しているものがあった。結節周囲には軽度の紅斑を認めた(図1B)。